*No Responsable de IVA
*Actividad Económica DIAN 8621
*Facturación Electrónica

Resolución DIAN Facturación Electrónica No. 18764030198981 de 16/06/2022 hasta 16/06/2023
Rango Autorizado del EC21501 al EC22500

ENDO DIGESTIVOS SAS
NIT 900526028-9

CL 8 BIS NRO 3A-08/24 GUADALUPE
TEL 3164041750 Cartago - Colombia

SEÑORES:

ESM BATALLÓN DE ASPC NO. 8 CACIQUE CALARCÁ (NIVEL I)

Tipo documento: NIT
No.: 901540882-4

Dirección: AV CENTENARIO 25 NORTE 00 PEREIRA - Colombia

Factura electrónica de venta No.:	**EC21676**
Fecha de emisión:	27/09/2022
Fecha de vencimiento:	27/10/2022
Forma de pago:	Crédito
Medio de pago:	Desembolso Crédito plus (CCD+)

#	CÓDIGO	DESCRIPCIÓN	UND	CANT	VALOR UNITARIO	% DESC	VALOR IMPTO	VALOR TOTAL
1	441302	ESOFAGOGASTRODUODENOSCOPIA (EGD) DIAGNOSTICA O EXPLORATORIA CON BIOPSIA	94	1	205,354.00	0	0.00	205,354.00
2	998702	SOPORTE DE SEDACION PARA CONSULTA O APOYO DIAGNOSTICO (RES 2003)	94	1	117,529.00	0	0.00	117,529.00

2 Items

Observaciones: CC 9733982 - JOSE EDWIN JARAMILLO LLANOS

TRESCIENTOS VEINTIDOS MIL OCHOCIENTOS OCHENTA Y TRES PESOS COLOMBIANOS

SUBTOTAL	322,883.00
DESCUENTOS	0.00
IVA 0%	0.00
COPAGO	0.00
TOTAL	322,883.00

Responsabilidad fiscal: R-99-PN
Razón social: BIT CONSULTING S.A.S
NIT: 830005677
Nombre software: DOCUMENTEME
Código proveedor tecnológico: 010

Firma electrónica: rGh49KQCpmtcqJ7vmK7Bg/m
+7Sffi/xznmMYkJHm5oQ64CnOYkpe5AcPWqlGbZ6ePaEr7jFPG7/hFPv/BuCPj5eao188W6mEqahKMmAXyhIAxWf
0WZNvG7d6ufo7SzpCDwIjm6auxrFZXQkwdFz0ZUxhvyisj2ucx1MoncAz5+wtLLWh1jNhM26ZMcn4g7UWOoQxU
8/Lg0SGpBiKmAaJcD5g8E8y9bRETDb/4L/arYybQHRMFyvWCqQXWTGP0MRGUPxnGm3poJO2yNb0Odgpa8mBtl
GMca1qP9rX2k5NYLBkqVCs4RDD5Mdbs8P15MF6QfmvUWXHLCZBCnjOc9fpqQ==

ESTA FACTURA SE ASIMILA PARA TODOS SUS EFECTOS A LA LETRA DE CAMBIO ART. 779 DEL CÓDIGO DE COMERCIO ART. 5 LEY 1231 DE 2008. SE CAUSARA INTERÉS POR MORA POR CADA DÍA DE LA TASA DEL ( ) MENSUAL SIN PERJUICIO DE LA ACCIÓN LEGAL POR INCUMPLIMIENTO DE PAGO..

Fecha y hora de generación: 9/27/2022 12:46 PM Fecha y hora de expedición: 9/27/2022 12:46 PM

CUFE: ceca6ee61e970ff61c895e0fd296a05884233e975707eb7b280fa1e33cd3fc5143d3deb739212acea5bee3a30e56b980

MINISTERIO DE DEFENSA NACIONAL COMANDO GENERAL DE LAS FUERZAS MILITARES Dirección General de Sanidad Militar	Autorizaciones	
	Código:	
	Proceso:	
	Vigente a partir de:	Página 1 de 2

Fecha generación: 13/09/2022 16:17:05

AUTORIZACIONES

NÚMERO DE SOLICITUD:SSERV-2022-09-1515506 **FECHA SOLICITUD:** 9/13/22 4:20 PM

DATOS DEL PACIENTE

NOMBRE DEL PACIENTE: JOSE EDWIN JARAMILLO LLANOS
MUNICIPIO: ARMENIA
NOMBRE ENTIDAD: BATALLÓN DE ASPC NO. 8 "CACIQUE CALARCÁ"
COBERTURA EN SALUD: No registra
GRADO: SLP
REGIONAL: SUR OCCIDENTE

DOCUMENTO: 9733982
DEPARTAMENTO: QUINDIO
CODIGO ESM O UPGD: 630018302680
ESTADO: Activo
FUERZA: FAC

INFORMACIÓN DE LA ATENCIÓN

MÉDICO TRATANTE: DUVERNEY GARZON LEON
ESPECIALIDAD QUE REMITE: Medicina Interna - SSFM
ACEPTACIÓN: No registra

ORIGEN: Enfermedad general

DIAGNÓSTICOS

CÓDIGO	DESCRIPCIÓN	TIPO DIAGNÓSTICO
R104	OTROS DOLORES ABDOMINALES Y LOS NO ESPECIFICADOS	Impresión Diagnóstica
K297	GASTRITIS, NO ESPECIFICADA	Relacionado
K589	SINDROME DEL COLON IRRITABLE SIN DIARREA	Relacionado

ENTIDAD PRESTADORA DEL SERVICIO

EPS/IPS DESTINO: ENDO DIGESTIVOS SAS
NÚMERO DE CONTRATO: 113-DISANEJEC/CENACARM-2022
DIRECCIÓN: CARRERA 4 # 8-23 LOCAL 2
DEPARTAMENTO: VALLE DEL CAUCA

CODIGO ESM O UPGD: 7614708871
TELÉFONO: 2106619
MUNICIPIO: CARTAGO

SERVICIOS AUTORIZADOS

NÚMERO DE AUTORIZACIÓN	DESCRIPCIÓN CUPS	CÓDIGO	ESPECIALIDAD	CANTIDAD	ESTADO	PRÓXIMA VALORACIÓN
AUT-2022-09-2867859	SOPORTE DE SEDACIÓN PARA CONSULTA O APOYO DIAGNÓSTICO	998702	Anestesiología - SSFM	1	Autorizado	No aplica

OBSERVACIÓN: ORDEN MÉDICA QUE CUMPLE CON LOS PARÁMETROS PARA SU AUTORIZACIÓN Autorizado por XIOMARA MARIN OSPINA, Esp.Auditoria en Salud - ESM BAS08 "Cacique Calarcá"/
OBSERVACIÓN SOLICITUD: PACIENTE EN MANEJO Y TRATAMIENTO INTRA INSTITUCIONAL POR ESPECIALIDAD DE MEDICINA INTERNA MEDICO TRATANTE QUIEN SOLICITA: SOPORTE DE SEDACIÓN PARA CONSULTA O APOYO DIAGNÓSTICO PARA REALIZACION DE COLONOSCOPIA Y EVDA // ORDEN EMITIDA EL 02/09/2022

FECHA DE VENCIMIENTO: 12/03/2023

AUT-2022-09-2867860	ESOFAGOGASTRODUODENOSCOPIA EGD CON O SIN BIOPSIA	441302	Cirugía General - SSFM	1	Autorizado	No aplica

OBSERVACIÓN: ORDEN MÉDICA QUE CUMPLE CON LOS PARÁMETROS PARA SU AUTORIZACIÓN Autorizado por XIOMARA MARIN OSPINA, Esp.Auditoria en Salud - ESM BAS08 "Cacique Calarcá"/
OBSERVACIÓN SOLICITUD: PACIENTE EN MANEJO Y TRATAMIENTO INTRA INSTITUCIONAL POR ESPECIALIDAD DE MEDICINA INTERNA MEDICO TRATANTE QUIEN SOLICITA: ESOFAGOGASTRODUODENOSCOPIA EGD CON O SIN BIOPSIA BAJO SEDACION // ORDEN EMITIDA EL 02/09/2022

Fecha y hora de generación: **02/09/2022** 08:04:39

FORMATO ESTANDARIZADO DE REFERENCIA DE PACIENTES

NÚMERO DE SOLICITUD REF-2022-09-387828 **FECHA Y HORA DE SOLICITUD** 9/2/22 8:08 AM

DATOS DEL PACIENTE

NOMBRE DEL PACIENTE: JOSE EDWIN JARAMILLO LLANOS
TIPO DE DOCUMENTO: CC
DIRECCIÓN: Calle 0 0 0 N MZ N CASA 14
CORREO ELECTRÓNICO: josejaramillo-79@HOTMAIL.COM
MUNICIPIO: ARMENIA
REGIONAL: SUR OCCIDENTE
GRADO: SLP
ENTIDAD ADSCRITA: BATALLÓN DE ASPC NO. 8 "CACIQUE CALARCÁ"
ÁMBITO: Ambulatorio

FECHA DE NACIMIENTO: 10/09/1979
NÚMERO DE DOCUMENTO: 9733982
CELULAR O TELÉFONO: 31677179
DEPARTAMENTO: QUINDIO
CÓDIGO ESM O UPGD: 630018302680
ESTADO: Activo
FUERZA: FAC

SERVICIOS AUTORIZADOS

CÓDIGO	DESCRIPCIÓN CUPS	ESPECIALIDAD	CANTIDAD
441302	ESOFAGOGASTRODUODENOSCOPIA EGD CON O SIN BIOPSIA	Cirugía General - SSFM	1
	OBSERVACIÓN		
	DOLOR ABDOMINAL A ESTUDIO. SS EVDA Y COLONOSCOPIA BAJO SEDACION.		
452305	COLONOSCOPIA TOTAL CON O SIN BIOPSIA	Otros Exámenes de Apoyo Diagnóstico - SSFM	1
	OBSERVACIÓN		
	DOLOR ABDOMINAL A ESTUDIO. SS EVDA Y COLONOSCOPIA BAJO SEDACION.		
881302	ECOGRAFIA DE ABDOMEN TOTAL (HIGADO PANCREAS VESICULA VIAS BILIARES RIÑONES BAZO GRANDES VASOS PELVIS Y FLANCOS)	Imágenes Diagnósticas - SSFM	1
	OBSERVACIÓN		
	DOLOR ABDOMINAL A ESTUDIO.		

IMPRESIÓN DIAGNÓSTICA

TIPO	CÓDIGO	DESCRIPCIÓN
Impresión Diagnóstica	R104	OTROS DOLORES ABDOMINALES Y LOS NO ESPECIFICADOS
Relacionado	K297	GASTRITIS, NO ESPECIFICADA
Relacionado	K589	SINDROME DEL COLON IRRITABLE SIN DIARREA

INFORMACIÓN CLÍNICA RELEVANTE

ANAMNESIS

Dolor abdominal

HALLAZGO

Dx.
1. Infección por VIH, carga viral indetectable, seguimiento en SIES Salud.
2. Gastritis crónica.
3. Síndrome de intestino irritable.

Tto. TARV.

Dr. Duverney Garzón León
C.C. 18.004.329
Medicina Interna

Fecha generación: 19/09/2022 15:06:27

DATOS BÁSICOS DEL PACIENTE

PACIENTE:	JOSE EDWIN JARAMILLO LLANOS		
TIPO DOCUMENTO:	Cédula de ciudadanía	**DOCUMENTO:**	9733982
FECHA DE NACIMIENTO:	10/09/1979	**EDAD:**	43 Años / 9 Días
SEXO:	Masculino	**ETNIA:**	No registra
FUERZA:	FAC	**GRADO:**	SOLDADO PENSIONADO
UNIDAD:	PENSIONADOS MINISTERIO DE DEFENSA NACIONAL		
DEPARTAMENTO:	QUINDIO	**MUNICIPIO:**	ARMENIA
DIRECCIÓN RESIDENCIA:	Calle 0 0 0 N MZ N CASA 14		

VALORACIÓN AMBULATORIA

19/09/2022 15:08:23

CÓDIGO DE CONSULTA:

890201 CONSULTA DE PRIMERA VEZ POR MEDICINA GENERAL

FINALIDAD DE LA CONSULTA:

No aplica

CAUSA EXTERNA:

Otra

MOTIVO DE CONSULTA:

" PARA LA PREPARACION "

ENFERMEDAD ACTUAL:

PACIENTE DE 43 AÑOS DE EDAD QUIEN CONSUTLA REFIRIENDO TIENE CITA PARA COLONOSCOPIA Y EVDA EL DIA 21-09-22 A LAS 11+30 AM ,INDICARON PREPARACION CON PEG DIA PREVIA, CONSULTA EN HORARIO DE TRANSCRIPCION PARA FORMUALUCION DEL MISMO APORTA HC NO FORMULA DE LUGAR DE ENDODIGESTIVOS IPS. PERO SI IDNACIONES DE PREPARACION. NIEGA OTROS.

ESTRATIFICACION DE RIESGO CARDIOVASCULAR:

No registra

REMITIDO DE:

No registra

PROFESIONAL DE LA SALUD:

DARYANERIN PATRICIA MORA HERRERA

NÚMERO DE REGISTRO:

1094940379

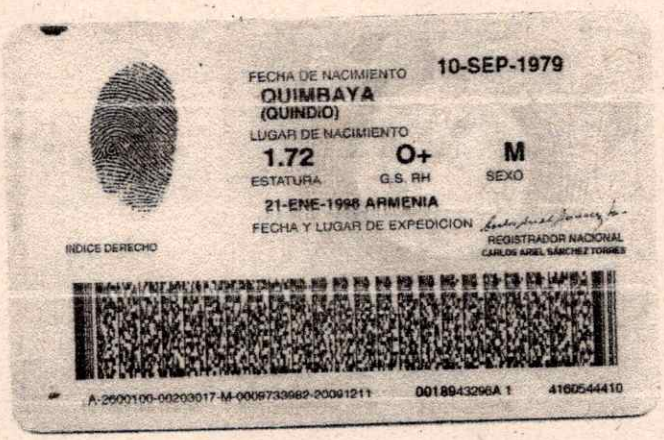
ESPECIALIDAD:

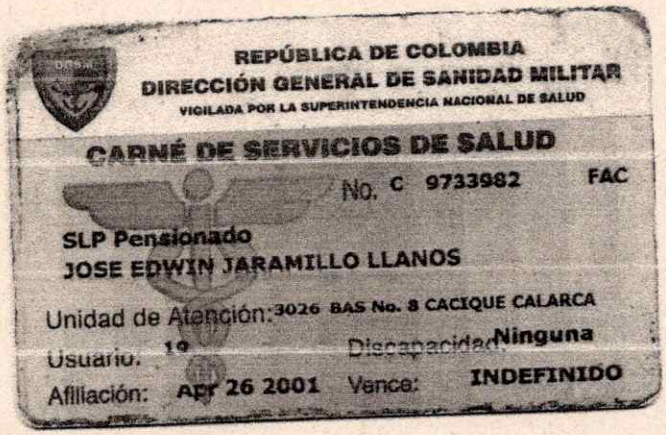
Medicina General - SSFM

EXAMEN FÍSICO

CONDICIONES GENERALES:	-
ABDOMEN:	Normal
OJOS:	Normal
NARIZ:	Normal
MAMAS:	Normal
EXTREMIDADES:	Normal
EXAMEN OTORRINOLARINGOLÓGICO:	Normal
EXAMEN MENTAL:	Normal
EXAMEN GENITOURINARIO:	Normal
CABEZA Y CRÁNEO:	Normal


REPUBLICA DE COLOMBIA
IDENTIFICACION PERSONAL
CEDULA DE CIUDADANIA
NUMERO 3.733.982
JARAMILLO LLANOS
APELLIDOS
JOSE EDWIN
NOMBRES
FIRMA


FECHA DE NACIMIENTO 10-SEP-1979
QUIMBAYA
(QUINDIO)
LUGAR DE NACIMIENTO
1.72
ESTATURA
O+
G.S. RH
M
SEXO
21-ENE-1998 ARMENIA
FECHA Y LUGAR DE EXPEDICION
REGISTRADOR NACIONAL
CARLOS ARIEL SÁNCHEZ TORRES
INDICE DERECHO
A-2500100-00203017-M-0009733982-20091211
0018943296A 1
4160544410



REPÚBLICA DE COLOMBIA
DIRECCIÓN GENERAL DE SANIDAD MILITAR
VIGILADA POR LA SUPERINTENDENCIA NACIONAL DE SALUD

CARNÉ DE SERVICIOS DE SALUD

No. C 9733982 FAC

SLP Pensionado
JOSE EDWIN JARAMILLO LLANOS

Unidad de Atención: 3026 BAS No. 8 CACIQUE CALARCA
Usuario: 19 Discapacidad: Ninguna
Afiliación: APR 26 2001 Vence: INDEFINIDO

ENDO DIGESTIVOS S.A.S.
ESPECIALISTAS EN GASTROENTEROLOGIA Y ENDOSCOPIA DIGESTIVA
NIT: 900526028-9
Calle 8 Bis # 3 - 08 Esquina Interior Parque Guadalupe
TEL: PBX: 2106619 - CEL: 3164041750
SEDE CARTAGO

HISTORIA CLINICA
Copia Controlada

PACIENTE: CC 9733982 - JOSE EDWIN JARAMILLO LLANOS
GENERO: MASCULINO
FECHA NACIMIENTO: 10-09-1979 - **EDAD:** 43 AÑOS

Fecha y Hora de Atención: 2022-09-21 - 12:47:11 **CAS:19906**
Cliente: ESM BATALLÓN DE ASPC NO. 8 CACIQUE CALARCÁ (NIVEL I)
Profesional Tratante: MARCOS BARRAZA AMADOR

ESOFAGOGASTRODUODENOSCOPIA (EGD) DIAGNOSTICA O EXPLORATORIA CON BIOPSIA

SEDACION:	SI
ANESTESIA GENERAL:	NO
MEDICACION:	PROTOCOLO DE BIOSEGURIDAD COVID19. Propofol 100 mg IV
INDICACIÓN:	DISPEPSIA RECURRENTE
HIPOFARINGE:	NORMAL. No hay signos de laringitis posterior. Avance facil a traves del cricofaringeo.
ESOFAGO::	Línea Z regular a los 36 cm de la arcada dentaria y el hiato a los 38 cm Mucosa, calibre normales
ESTÓMAGO:	Eritema de distribucion en parches tenues alternantes en antro, cuerpo y angulo. En region prepilorica cara posterior de la curvatura menor hay lesiones de placas blanquecinas agrupadas de 3 a 5 mm de tamaño. Mucosa del fondo, region subcardial sin lesiones. Paredes gastricas distienden en forma adecuada. Piloro franqueable. Contenido gastrico de aspecto acuoso claro el usual. Se toman biopsias en dos recipientes asi . 1. Mucosa de antro- piloro 2. Mucosa de cuerpo
DUODENO:	NORMAL la mucosa hasta la segunda porción. NO HAY EROSIONES, ULCERAS NI OTRAS LESIONES ESTRUCTURALES HASTA LO VALORADO.
IMPRESION DIAGNOSTICA:	1. ASTROPATIA ANTROCORPORAL ERITEMATOSA CON CAMBIOS ANTRALES D E ASPECTO DE METAPLASIA INTESTINAL. 2. HERNIA HIATAL PEQUEÑA DE 2 CM SIN SIGNOS DE ESOFAGITIS.
PACIENTE CON HTA:	NO
DIAGNOSTICO PRINCIPAL:	K294 - GASTRITIS CRONICA ATROFICA

Marcos Barraza Amador
INTERNISTA - GASTROENTEROLOGO
NR 12499-85 - C.C. 8.685.128
T.P. 3344090 - 3335661

MARCOS BARRAZA AMADOR
GASTROENTEROLOGIA Y ENDOSCOPIA DIGESTIVA
Nro Documento: 8685128
Nro. Registro:12499-85